

 SØRLANDET SYKEHUS				Medisinsk serviceklinikk		Generelt dokument	
Uttak av tube, ovarium og adnex. Leger. Avd. for patologi. SSK						Side 1 av 2	
Dokumentplassering: II.MSK.Pat.2.6.1-7			Godkjent dato: 28.04.2025	Gyldig til: 28.04.2027	Dato endret: 28.04.2025	Revisjon: 6.00	

Medisinsk serviceklinikk/Avd for patologi SSK/Pasienter og brukere/Legeprosedyrer/Makro

DISTRIBUSJONSLISTE: EK. Tarifolder Makro

ENDRINGER FRA FORRIGE VERSJON: Lagt til pk. 3 under "Ovarium"

HENSIKT

Beskrivelse av makrouttak for tube, ovarium og begge samlet (=adnex).

OMFANG

Leger og spesialbioingeniører.

UTFØRELSE

Tube:

Sterilisering: Mål lengde og største tverrdiameter. Kan motta kun del av tube, altså kun kort del. Ved hel tube; todelt fimbrieapparat og tverrsnitt fra tube.

Annet, hel tube/salpingektomi: Mål lengde og største tverrdiameter. Vekt. Beskriv overflaten. Snitt fra forandring, et snitt fra normalt utseende tube og todelt lengdesnitt fimbrieapparat. Ved ekstrauterin graviditet tas hele området (maks fire snitt) med graviditetsprodukter samt todelt lengdesnitt fimbrieapparat.

Ovarium: Bruk fritekst svarende til opplæring gitt av lege. Punkter som spesielt skal vurderes:

1. Overflate (hel/glatt, opprevet eller evt. tumor gjennombrudd).
2. Ekskresenser (=småknuter med blomkålutseende) eller tumor på innsiden. Alle forandringer må tas med.
3. Ved cystisk forstørret ovarium bør i hovedregel vev fra hver cm innstøpes. Eksempel: Cystisk ovarium med største diameter 7 cm, innstøpe vev i sju kassetter.

Adnex: Bruk fritekst svarende til opplæring gitt av lege. Som over.

Profylatisk fjerning av ovarium og tube (salpingooforektomi):

Genrisikobærer/påvist kjent mutasjon: Alt vev skal innstøpes. **Tube:** Todelt lengdesnitt fra fimbrieapparatet, resten som tverrsnitt. **Ovarium:** Brødskivesnitt (snitt perpendikulært på lengderetningen), se figur.



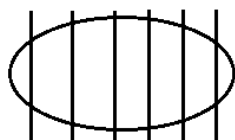

Vedlegg:

Kryssreferanser:

Dokumentet skal verifiseres av medisinsk ansvarlig overlege.

DokumentID: D37562

Utarbeidet av: Spesialbioingeniører Stine Wathne og Laila Moseid	Fagansvarlig: Seksjonsoverlege Grete Lill Holt	Godkjent av: Avdelingssjef Hilde Bjørnestøl Hansen	Verifisert av: 28.04.2025 - Linda Kvelland Skaara
--	--	--	---

  SØRLANDET SYKEHUS		Uttak av tube, ovarium og adnex. Leger. Avd. for patologi. SSK			Side: 2 Av: 2
Dokumentplassering: II.MSK.Pat.2.6.1-7	Utarbeidet av: Spesialbioingeniører Stine Wathne og Laila Moseid	Fagansvarlig: Seksjonsoverlege Grete Lill Holt	Godkjent dato: 28.04.2025	Godkjent av: Avdelingssjef Hilde Bjørnestøl Hansen	Revisjon: 6.00

Medisinsk serviceklinikk/Avd for patologi SSK/Pasienter og brukere/Legeprosedyrer/Makro

Eksterne referanser: